



*Figura 1. Ecografía. Imagen de gemelo normal*



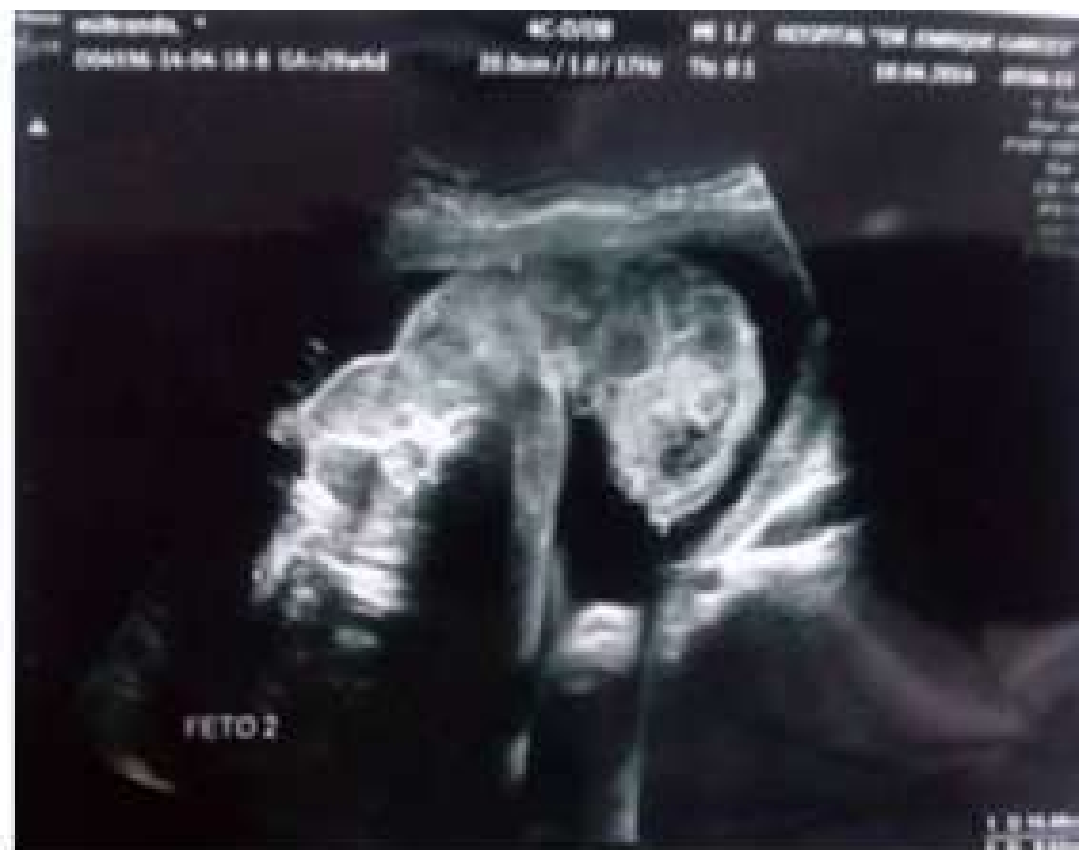

*Figura- 2. Ecografía. Imagen de gemelo acárdico*